

3. Симфизы, или полусуставы, имеют небольшую щель в хрящевой или соединительнотканной прослойке между соединяющимися костями (переходная форма от непрерывных соединений к прерывным).

## Симфизы (полусуставы)



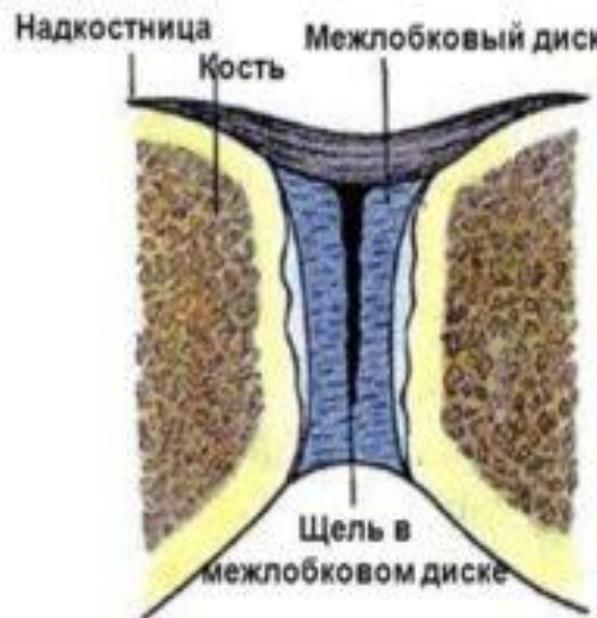

### Встречаются в:

**грудине:**

*симфиз рукоятки грудины*

**позвоночном столбе:**

*межпозвоночные симфизы*

**тазу:**

*лобковый симфиз*